

**BON LIAISON CHIR HEPATOBILIAIRE PO FOIE**



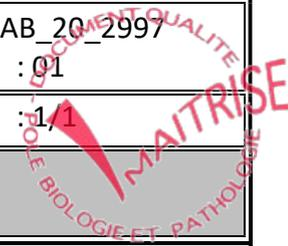

**CHIRURGIE HEPATO-BILIAIRE**  
 Feuille de Liaison Chirurgie -Anapath

Qualité Foie- Bon PO-V2 –Mai 2020

Chirurgien demandeur :

**A joindre au bon jaune dûment complété**

Etiquette patient

**I – CONTEXTE CLINIQUE** : cocher, entourez, SVP

- Tumeur primitive : CHC, cholangiocarcinome intrahépatique , adénome, HNF , Klatskin...
- Métastase (s) d'un cancer connu :  Colorectal,  Autre :...
- Autre :...

**Traitements antérieurs** au niveau hépatique:

- Chimiothérapie, laquelle : Nombre de cures : <6    6-12    >12
- RF : où et quand ?
- Résection antérieure  Drainage biliaire D/G (prothèse ou drain)
- Chimioembolisation  Radioembolisation
- TIPS  Embolisation portale D/ G     Embolisation artérielle
- Hépatopathie** connue :
  - Cirrhose : connue suspectée cause : ...
  - Virus B Virus C Autre cause, autre hépatopathie (préciser) : ...

**II - TYPE DE RESECTION, SIEGE DES LESIONS et REPERES CHIRURGICAUX** : annoter le schéma SVP

- Hépatectomie** totale (greffe) = Foie receveur AVEC cancer **Aspect du foie** « Blue liver » (chimio) - Fibreux -  
Foie receveur SANS cancer Cirrhotique - Stéatose
- Hépatectomie partielle:  Droite,  Gauche,  Autre :
- Segmentectomie(s): Laquelle/lesquelles ?.....
- Voies biliaires-extra hépatiques** et foie D /G / LC  
 Localiser tumeur et fils repères
- Vésicule biliaire** monobloc ou à part
- Curage ganglionnaire**

